



RELATÓRIO DE EXAME

Médico Veterinário
M.V Esp. João Nogueira Costa Neto – CRMV-PE3829
Tel: (81) 9.9768-9456
troteclinica@gmail.com

Solicitante: Haras Pimentel

DADOS DO PACIENTE

Animal: New Dom Roxão

Raça: Quarto de Milha

Sexo: Macho

Proprietário: Haras Pimentel

Cidade: Caruaru - PE

Data do Exame: 02/07/2026

Exame Físico:

Aumento de volume em região plantar do terceiro metatarso (canela) do membro pélvico esquerdo, de consistência firme, sem sensibilidade a palpação.

Exame Locomotor:

MPE: Animal quando avaliado não apresentou claudicação. Ausência de sensibilidade ao pinçamento do casco. Teste de flexão do boleto negativo.

Membro e região radiografada:

➤ ➤ Membro pélvico esquerdo: CASCO, BOLETO

Exame radiográfico:

MPE: Nada digno de nota.

Exame ultrassonográfico:

Aumento de volume difuso no tendão flexor digital superficial (desde o terço proximal até o terço distal da canela), com pontos hiperecoicos condizentes com cicatriz (lesão crônica).

Diagnostico:

MPE: Fibrose do tendão flexor digital superficial.

Anexo



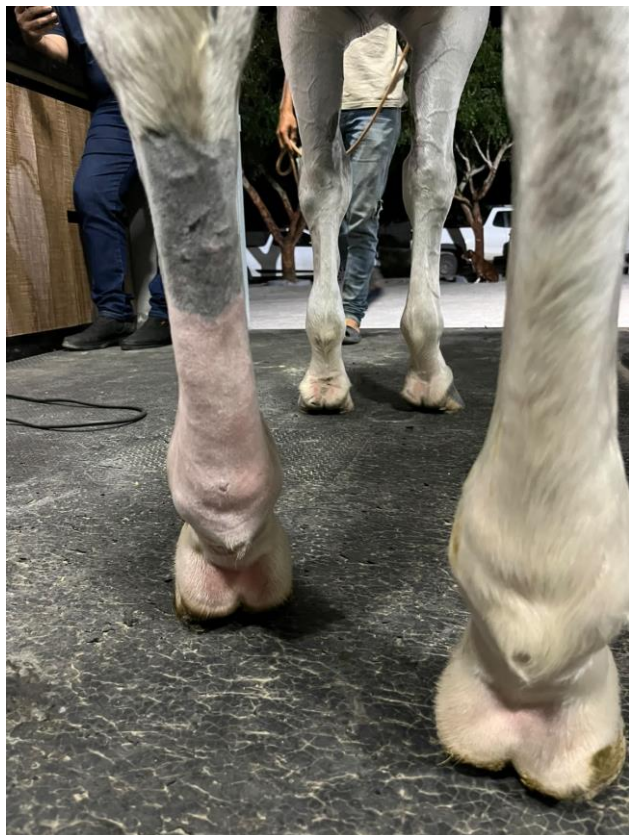

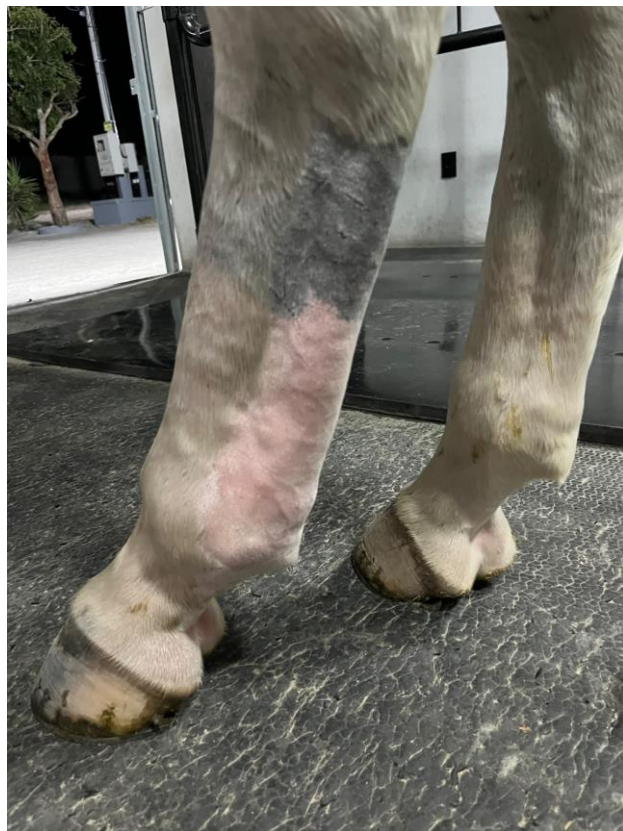

CLINICA TROTE
NEW DON R0000
Method
L: HINDFOOT_LM
7/2/2008



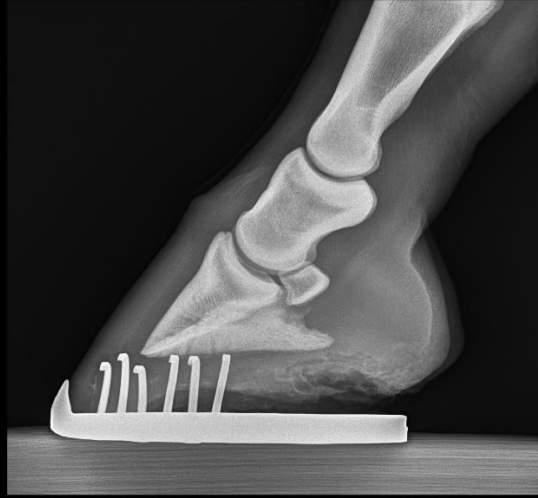

CLINICA TROTE
NEW DON R0000
Method
L: HINDFOOT_DP
7/2/2008



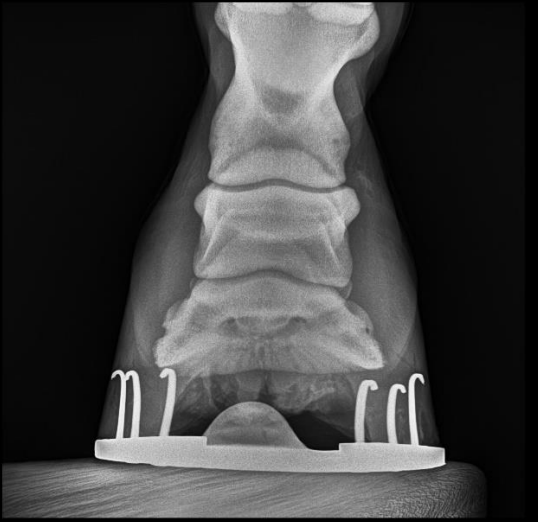

CLINICA 1801E
NEW DON ROMAG
Hindfoot
L HINDFOOT_DLPMD
7/2/2028



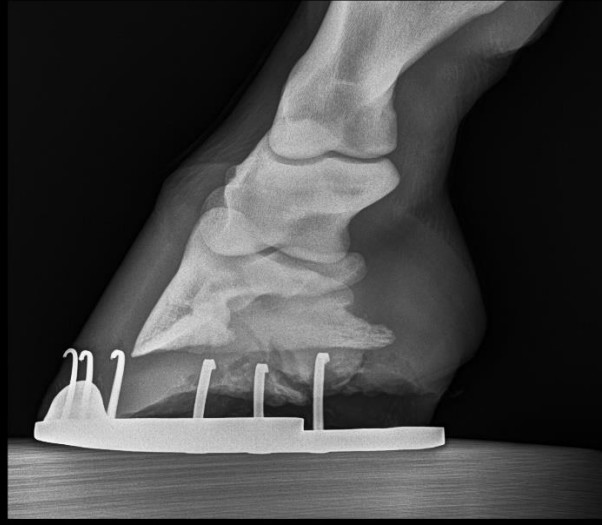

CLINICA 1801E
NEW DON ROMAG
Hindfoot
L HINDFOOT_DMPLO
7/2/2028



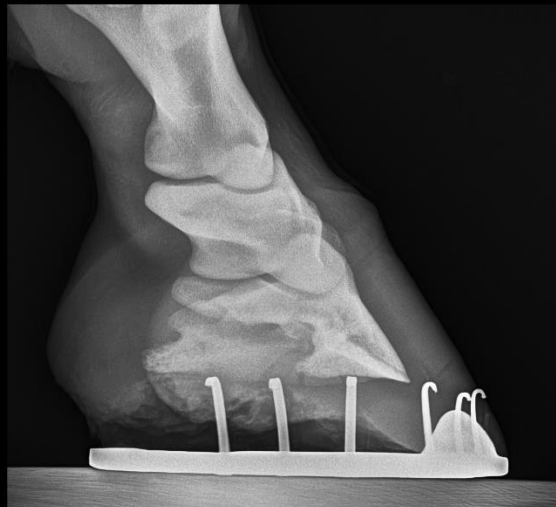

CLINICA TROTE
NEW DON ROXAD
Hindfoot
L. HINDFOETLOCK_LM
7/2/2026



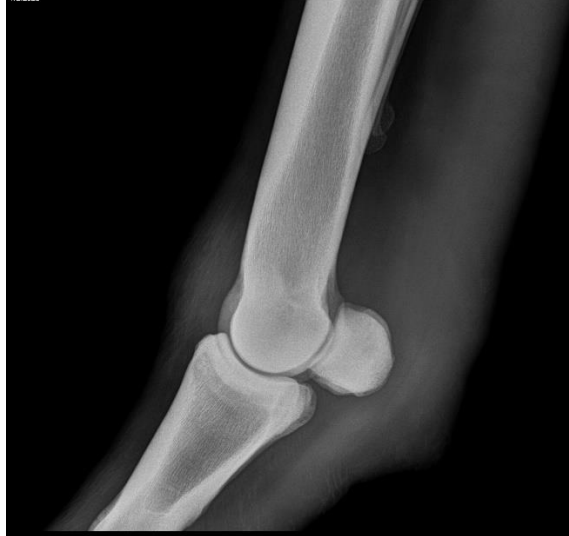

CLINICA TROTE
NEW DON ROXAD
Hindfoot
L. HINDFOETLOCK_DP
7/2/2026

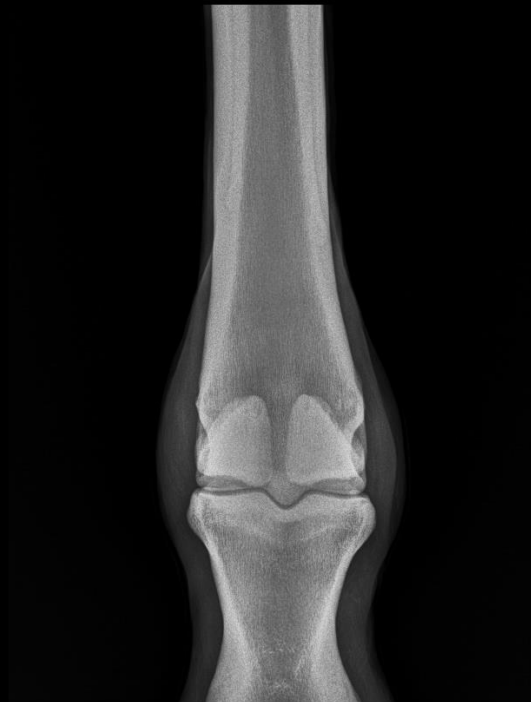

CLÍNICA TROTÉ
NEW DON ROXAO
Hindfoot
L. HINDFETLOCK_DLRMO
7/2/2026



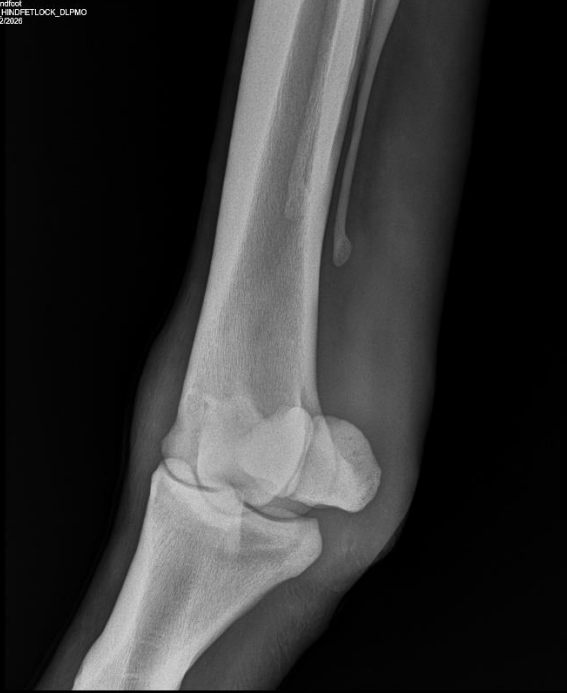

CLÍNICA TROTÉ
NEW DON ROXAO
Hindfoot
L. HINDFETLOCK_DMPLO
7/2/2026





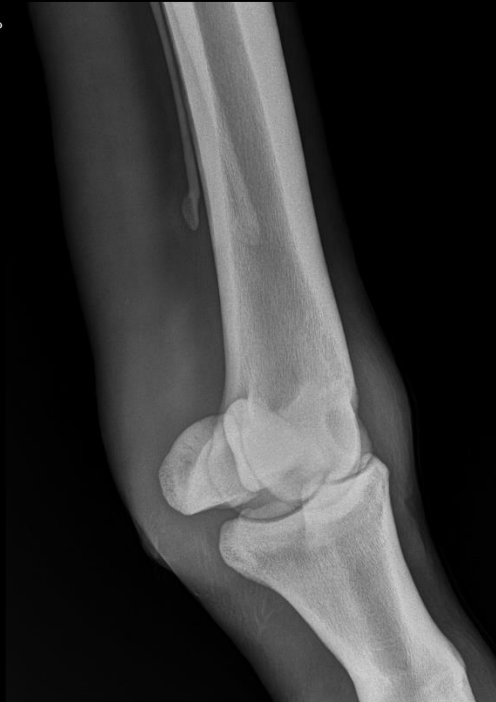

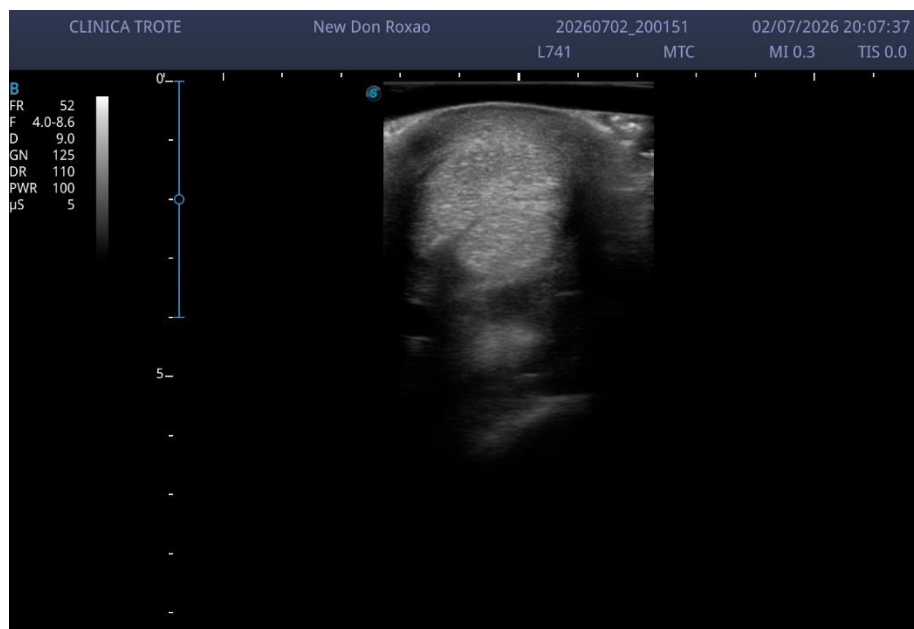

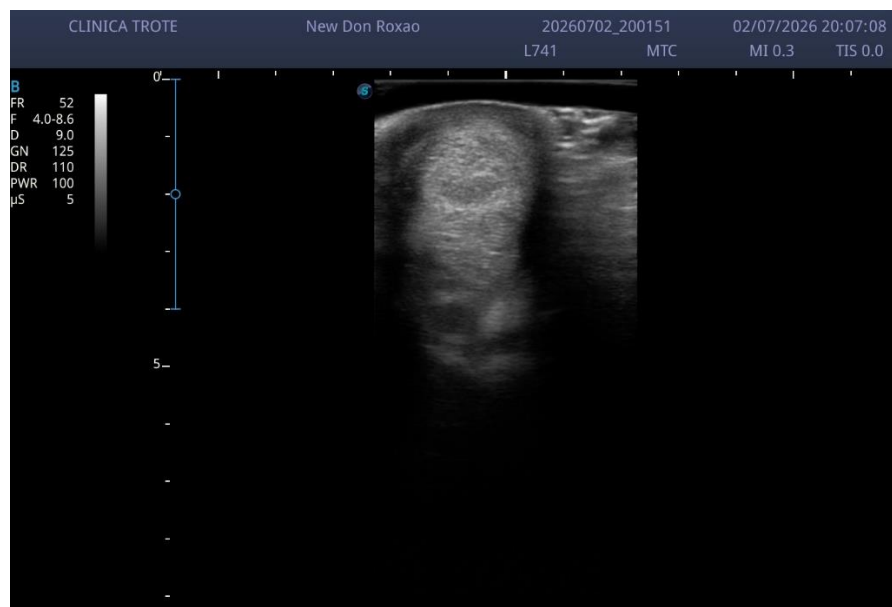

M.V Esp. João Nogueira Costa Neto
CRMV-PE 3829